

SARS-CoV-2:

IL QUADRO CLINICO-DIAGNOSTICO - TERAPEUTICO DI UNA POLMONITE INTERSTIZIALE

MERCOLEDÌ 29 APRILE 2020 DALLE ORE 17:30 ALLE ORE 18:30



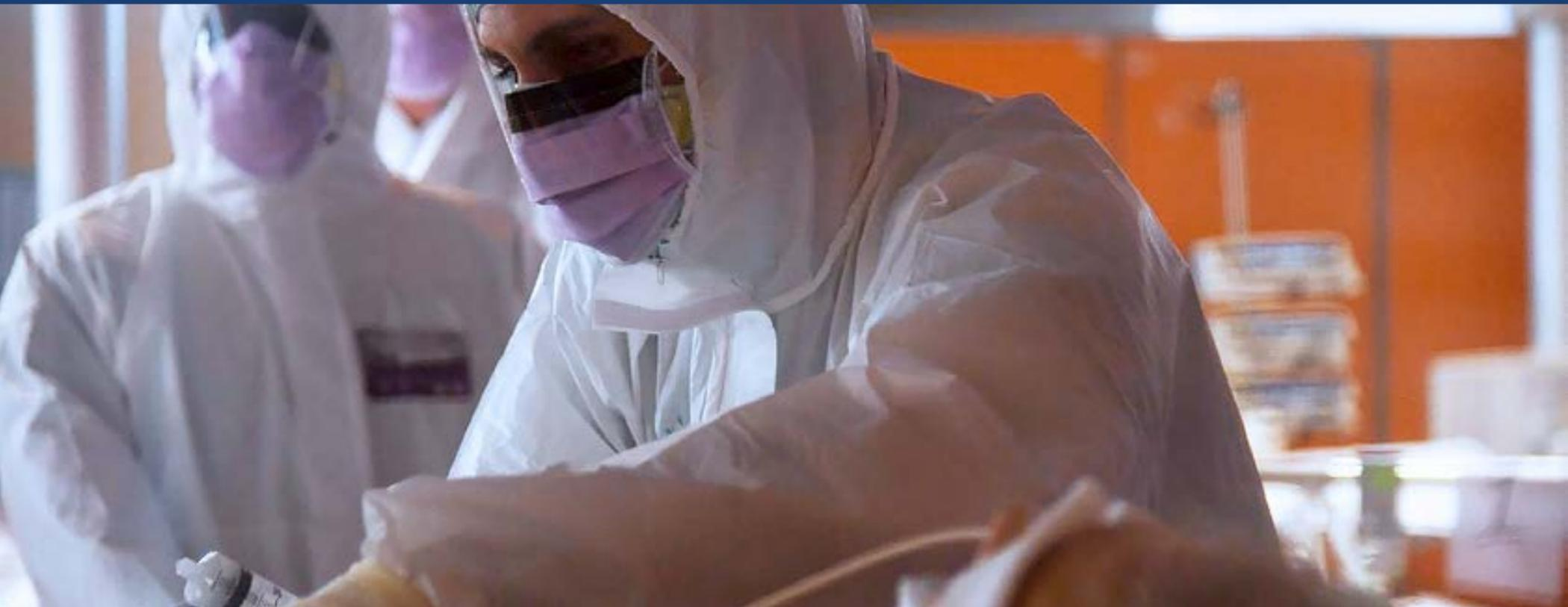

PROGRAMMA

POLMONITE INTERSTIZIALE COVID: QUADRO CLINICO E PROSPETTIVE TERAPEUTICHE

Dottor Pier Valerio Mari

*Medico Pneumologo - ICC Istituto Clinico Casalpallocco (Covid Hospital 3)
Medicina Interna - Ospedale San Carlo di Nancy*

SARS-CoV-2: IMAGING DI UNA POLMONITE INTERSTIZIALE RX-TC-INTELLIGENZA ARTIFICIALE

Dottor Massimiliano Sperandio

*Responsabile Radiologia - Ospedale San Carlo di Nancy e
ICC Istituto Clinico Casalpallocco (Covid Hospital 3)*

SARS-CoV-2: CARATTERISTICHE CLINICHE E TERAPEUTICHE DI UN ARDS "ATIPICO"

Dottor Fabrizio Cottini

*Responsabile Terapia Intensiva 2 - ICC Istituto Clinico Casalpallocco
(Covid Hospital 3)
Anestesia e Rianimazione - Ospedale San Carlo di Nancy*

Tramite la piattaforma multimediale i discenti
potranno formulare eventuali domande
a chiusura dei lavori

**IL WEBINAR È GRATUITO
E REALIZZATO PER 500 PARTECIPANTI**

RESPONSABILE DEL WEBINAR

Dottor Massimiliano Sperandio

*Responsabile Radiologia - Ospedale San Carlo di Nancy
e ICC Istituto Clinico Casalpallocco (Covid Hospital 3)*

Con il contributo non condizionato di:

GE Healthcare



PER ISCRIZIONI:

collegarsi alla [piattaforma GoToWebinar](#)